Алгоритм диагностики и лечения желудочковой аритмии у пациентов со структурно нормальным сердцем



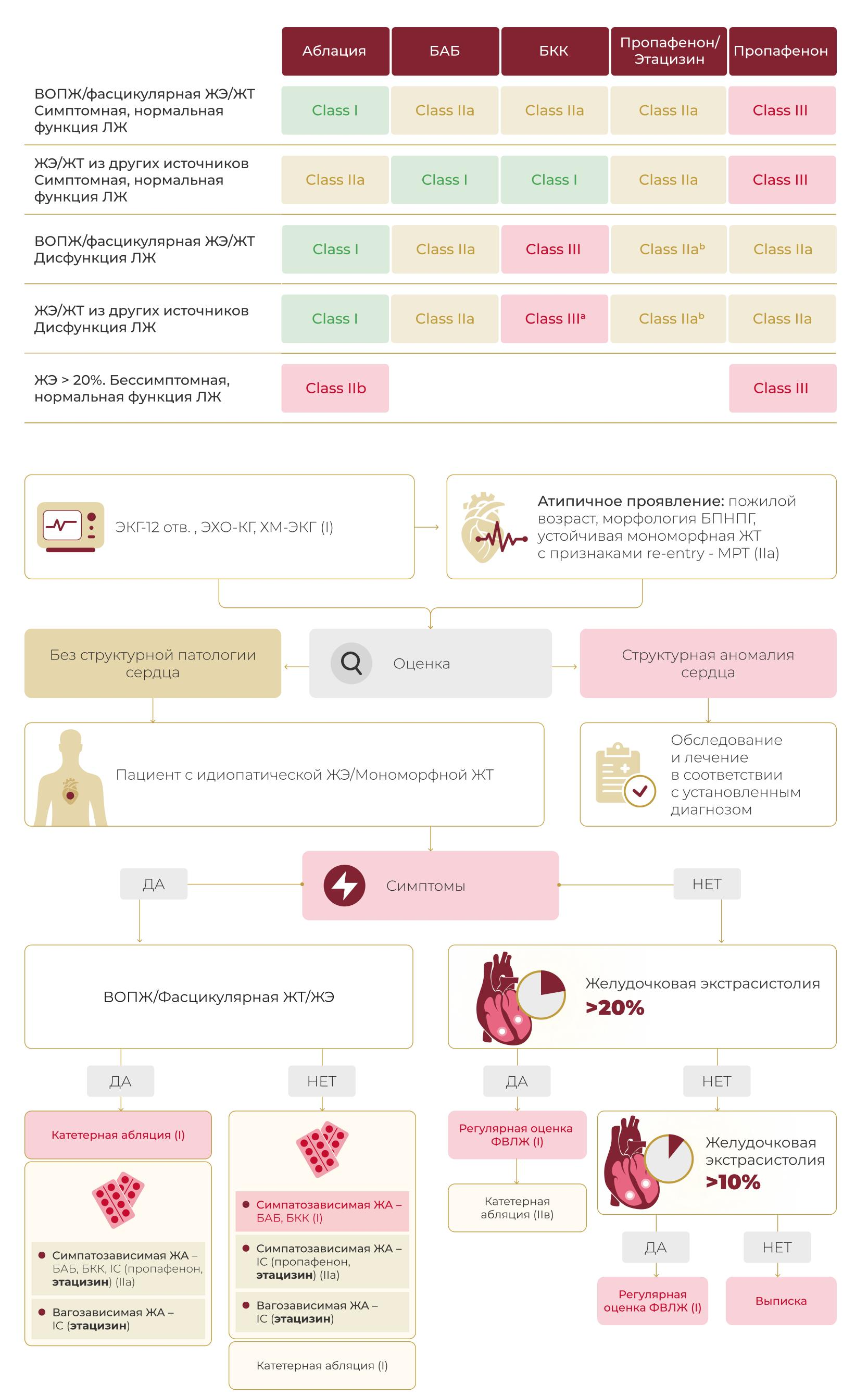

Эксперт: Пырочкин Владимир Михайлович – д.м.н., профессор

БАБ — бета-адреноблокаторы; БКК — блокаторы кальциевых каналов; ВОПЖ — выводной отдел правого желудочка; ЖЭ — желудочковая экстрасистолия; ЖТ — желудочковая тахикардия; ЖА — желудочковая аритмия; ЛЖ — левый желудочек; ЭКГ — электрокардиограмма; ЭхоКГ — эхокардиография; ХМ ЭКГ — холтеровское мониторирование ЭКГ; БПНПГ — блокада правой ножки пучка Гиса; МРТ — магнитнорезонансная томография; ФВ ЛЖ – фракция выброса левого желудочка.

Ссылки:

- 1. Адаптировано из 2022 ESC Guidelines for the management of patients with ventricular arrhythmias and the prevention of sudden cardiac death. https://www.escardio.org/Guidelines/Clinical-Practice-Guidelines/Ventricular-Arrhythmias-and-the-Prevention-of-Sudden-Cardiac-Death
- 2. Клинические рекомендации МЗ РФ. Желудочковые нарушения ритма. Желудочковая тахикардии и внезапная сердечная смерть, 2020.
- 3. 2022 ESC Guidelines for the management of patients with ventricular arrhythmias and the prevention of sudden cardiac death of the European Society of Cardiology (ESC). Endorsed by the Association for European Paediatric and Congenital Cardiology (AEPC). European Heart Journal, 2022; ehac262. https://doi.org/10.1093/eurheartj/ehac262